2026

ERASMUS MC CASE-BASED WORKSHOP ON LIVER TUMOR IMAGING



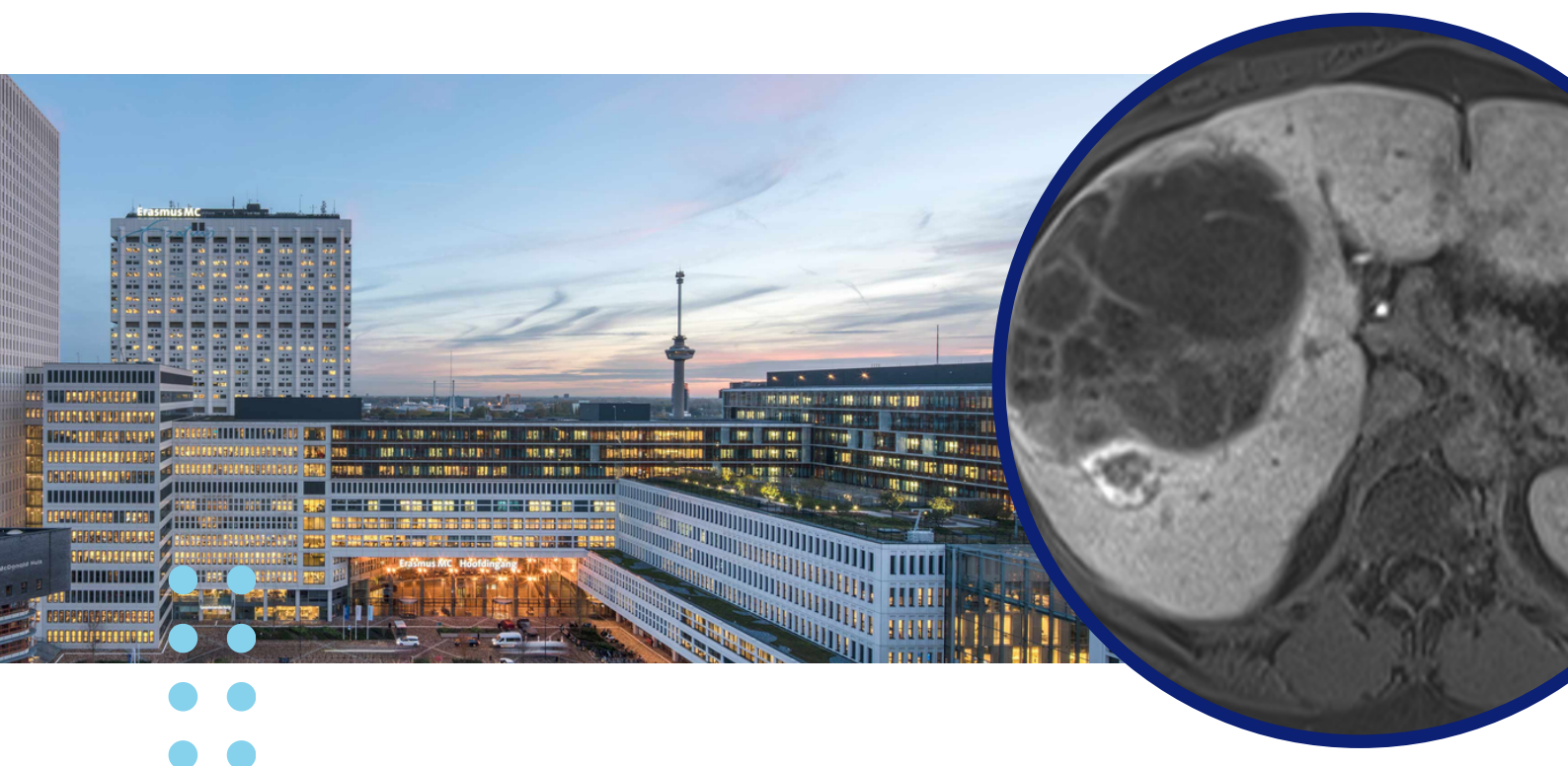

29 en 30 januari 2026

Onderwijscentrum
Erasmus MC, Rotterdam



SCHRIJF JE IN!



Erasmus MC



Programma

Donderdag 29 januari

8:30-8:45	Registratie en ontvangst
8:45-9:00	Opening en introductie
9:00-10:45	Workshop 1-4
10:45-11:00	Pauze
11:00-12:45	Workshop 1-4
12:45-13:45	Lunch
13:45-15:30	Workshop 1-4
15:30-15:45	Pauze
15:45-17:30	Workshop 1-4
18:00-19:00	Borrel

Vrijdag 30 januari

8:30-8:45	Registratie en ontvangst
8:45-9:00	Opening
9:00-10:45	Workshop 5-8
10:45-11:00	Pauze
11:00-12:45	Workshop 5-8
12:45-13:45	Lunch
13:45-15:30	Workshop 5-8
15:30-15:45	Pauze
15:45-17:30	Workshop 5-8
17:30-18:00	Plenaire afsluiting

Dag 1 - benigne & maligne leverlaesies

1. **Adenoom (HCA) & FNH:** typische en atypische casussen; aanpak bij atypische presentaties - *Dr. Maarten Thomeer en Dr. Razvan Miclea*
2. **Hemangioom & cysteuze laesies:** typisch en atypische presentatie
Haemangiomen. Neoplastische cysten (cystadenoom/cystadenocarcinoom) en DD - *François Willemssen & Bram Eijlers*
3. **Primaire maligniteiten:** HCC, Cholangiocarcinoom (iCCA), mixed-type tumoren en DD - *Dr. Roy Dwarkasing & Fokko Smits*
4. **Metastasen:** Colorectale - en overige metastasen met DD - *Dr. Marianne de Vries & Dennis de Witte*

Dag 2 - zeldzaam, complex & bijzonder

5. **Zeldzame primaire levertumoren** - *Fokko Smits & Bram Eijlers*
6. **Perihilaire cholangiocarcinoom (pCCA):** onderscheid t.o.v inflammatoire galwegstenosen - *Dr. Roy Dwarkasing & Dr. Zeen Aref*
7. **Focale leverlaesies bij kinderen** - *Anniek Devos & Teacher 2 (n.t.b.)*
8. **Case unknown / incidentaloom:** gestructureerde aanpak van een focale leverlaesie als toevalsbevinding - *François Willemssen & Rob Boxhoorn*

Erasmus MC



Leerdoelen

Na afloop van deze tweedaagse workshop zijn deelnemers in staat om:

1) Benigne leverlaesies te herkennen en te differentiëren

- De beeldvormende kenmerken van veelvoorkomende benigne laesies (HCA, FNH, hemangioom, cysteuze laesies) correct te beschrijven.
- Typische én atypische presentaties te onderscheiden en belangrijke valkuilen te vermijden.

2) Maligne leverlaesies systematisch te beoordelen

- Primaire maligniteiten (HCC, ICCA, mixed-type) en metastasen volgens een vaste analysemethodiek te beoordelen.
- Typische en minder-typische CT- en MRI-kenmerken te herkennen en te wegen in de differentiaaldiagnose.

3) Zeldzame en uitdagende casuïstiek met vertrouwen te benaderen

- Ongewone primaire levertumoren en pediatrische leverlaesies te herkennen en te plaatsen binnen de DD.
- pCCA te onderscheiden van inflammatoire galwegpathologie aan de hand van relevante beeldkenmerken.
- Een gestructureerde aanpak toe te passen bij een focale leverlaesie als toevalsbevinding (incidentaloom).

4) Systematische casusanalyse toe te passen (met accent op patroonherkenning)

- Aan de hand van real-life casussen (one-to-one teaching) een gestructureerde interpretatie en rapportage op te bouwen.
- Interactief te reflecteren op diagnostische dilemma's en keuzes te onderbouwen.

5) Kennis te vertalen naar klinische besluitvorming en MDO

- De rol van beeldvorming te positioneren binnen multidisciplinaire besluitvorming (indicatiestelling, vervolgdagnostiek, beleid).
- Met heldere, consistente verslaglegging en communicatie bij te dragen aan eenduidig klinisch advies.

Praktische informatie

De Erasmus Case-Based Workshop on Liver Tumor Imaging bestaat uit twee intensieve dagen met in totaal acht interactieve sessies. Elke sessie start met een korte inleiding, gevolgd door het bespreken van 8–10 real-life casussen in kleine groepen (one-to-one teaching). Na elke twee casussen volgt een gezamenlijke bespreking van bevindingen en leerpunten. De dag wordt afgesloten met een wrap-up en take-home points.

Locatie

De workshop vindt plaats in het Onderwijscentrum Erasmus MC, met gebruik van vier leszalen (max. 25 deelnemers per zaal) en een plenaire zaal (100 plaatsen) voor gezamenlijke sessies.

Deelnemers nemen een eigen laptop mee; de casussen worden via Collective Minds aangeboden. In de zalen is een centraal digitaal scherm beschikbaar voor plenaire uitleg en gezamenlijke review.

Bereikbaarheid

Het Erasmus MC beschikt over parkeergelegenheid tegen betaling. Kijk voor de routebeschrijving op de website. Ook per openbaar vervoer is het Erasmus MC goed bereikbaar. U kunt vanaf Rotterdam Centraal de metro of bus nemen richting halte Dijkzigt.

Inschrijven

U kunt zich voor deze tweedaagse cursus inschrijven via deze [link](#). Het inschrijfgeld voor deze tweedaagse cursus bedraagt: €350 voor AIOS radiologie (4e en 5e jaars) en €475 voor Radiologen en andere medisch specialisten.

Accreditatie

Accreditatie is aangevraagd bij de NVvR.

Meer informatie

Voor vragen en/of informatie over de cursus kunt u mailen naar events.rng@erasmusmc.nl. Voor vragen over uw inschrijving kunt u mailen naar het Congresbureau via h.vandenhengel@erasmusmc.nl.

Organisatie

Dr. Roy Dwarkasing (Abdomen radioloog, cursusleider)
Maureen van Duin, MSc (Stafadviseur)
Bertil Dekkers (Manager Onderwijs)